## お詫びと訂正

本書『たこつぼ症候群：これまでの歩みと未来へのメッセージ』において、163 ページ図 2 に掲載した心電図の判読が困難になっておりました。謹んでお詫び申し上げます。

正しい図は以下の通りです。

### a. 急性前壁梗塞



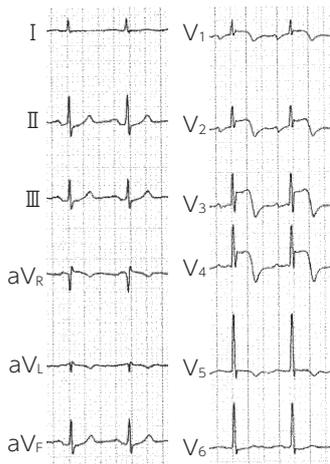

### b. wrap-aroundタイプの急性前壁梗塞



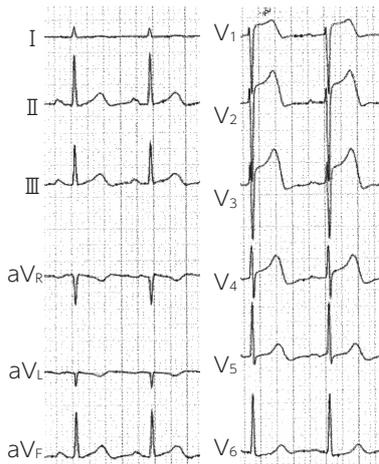

### c. たこつぼ症候群

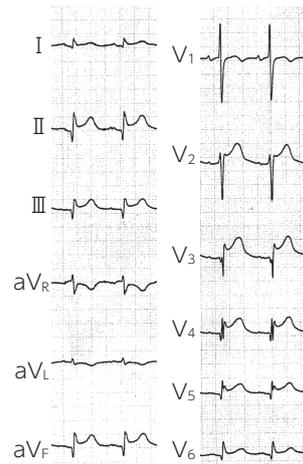

図2 たこつぼ症候群と急性前壁梗塞の12誘導心電図

たこつぼ症候群ではaV<sub>R</sub>誘導のSTが低下し、V<sub>1</sub>誘導のST上昇はない。鏡面像も明らかではない。